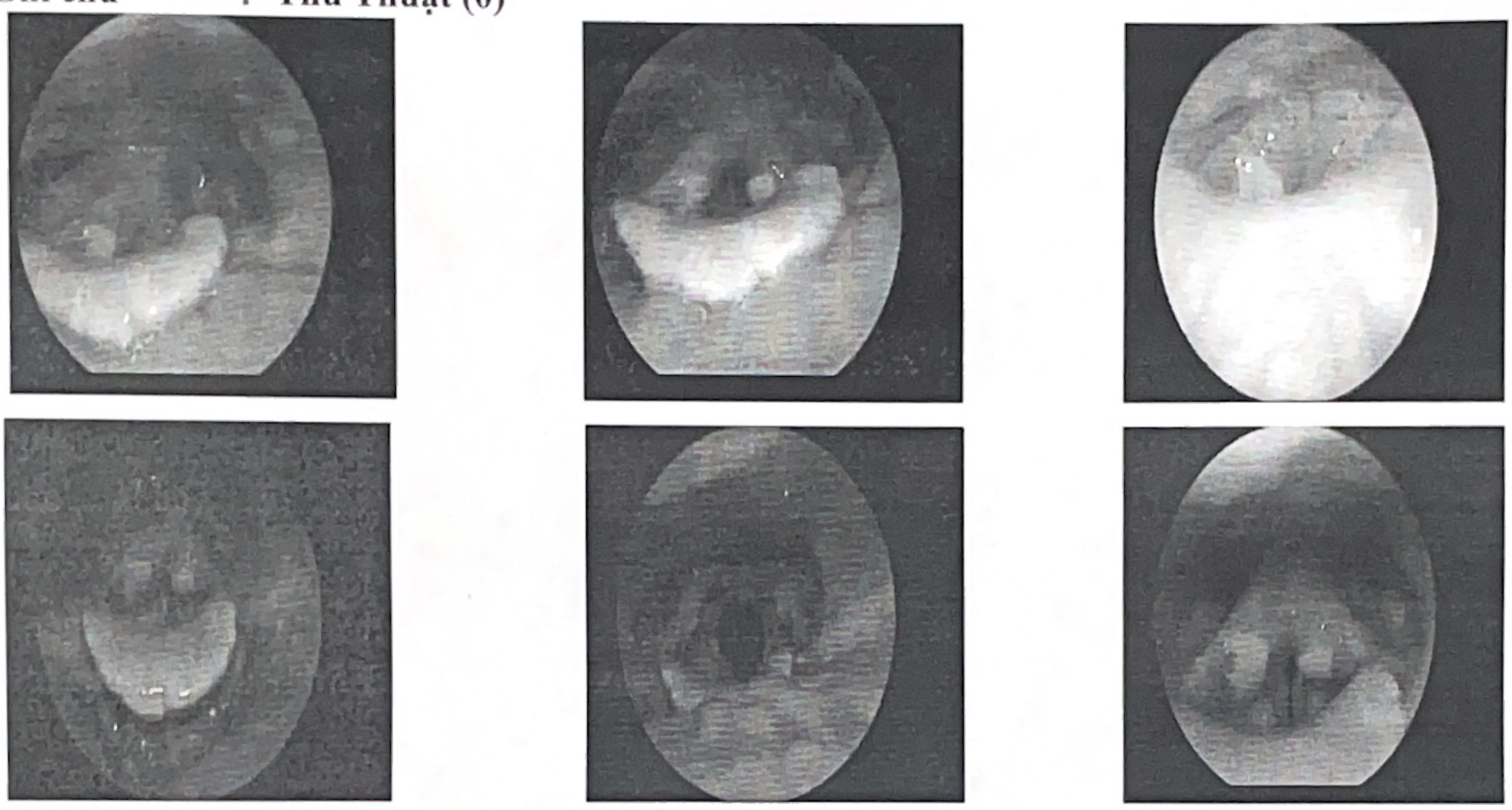
BỘ Y TẾ
BỆNH VIỆN THỐNG NHẤT

1 5 0 5 7 7 9 1

PHIẾU KẾT QUẢ NỘI SOI THANH QUẢN ỐNG MỀM CHẨN ĐOÁN

Họ tên : **NGUYỄN TUYẾT HẠNH** **Tuổi: 73** **Giới tính: Nữ**
Địa chỉ : **343/15 tô hiến thành Phường Hòa Hưng TP. Hồ Chí Minh, Việt Nam**
Khoa / phòng : **Khoa Ung bướu** **Đối tượng: BHYT**
Bs chỉ định : **BS.CKII. Trần Mạnh Hoàng**
Chẩn đoán : **U ác tính ở phế quản hoặc phổi, không xác định;Bệnh trào ngược dạ dày - thực qu**
Ghi chú : **Thủ Thuật (0)**



Mô tả:

Đáy lưỡi : Bình thường.
Hạ họng: Bình thường.
Xoang lê: 2 bên trống.
Sụn phễu : loét sụn phễu 2 bên, trơn láng, di động bình thường.
Dây thanh : Không u sùi, khép sát khi phát âm, sung huyết, di động tốt.

Kết luận:

VIÊM HỌNG THANH QUẢN CẤP/ GERD - LOÉT SỤN PHỄU 2 BÊN

Ngày 12 tháng 10 năm 2026

Bác sỹ chuyên khoa

BS. Lê Nguyễn Trọng Tín

Lưu ý: Bệnh nhân mang theo kết quả này cho lần khám sau